

Manchas na Pele



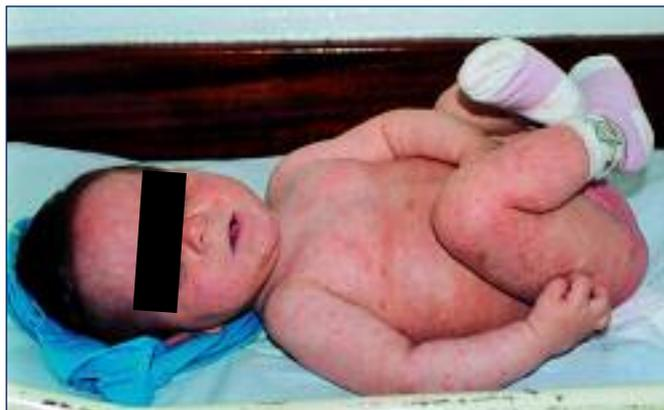

Criança de 6 meses, trazida ao S.A.P. por exantema pruriginoso com 1 dia de evolução. Três dias antes fora medicada com cefixime por otite (sic), num contexto de febre.

À observação a criança está apirética, com manchas eritematosas, confluentes, generalizadas. Na coxa direita apresenta duas manchas acastanhadas, com cerca de 1 cm de diâmetro e uma idêntica na face anterior do tórax. O restante exame objectivo não apresenta alterações.



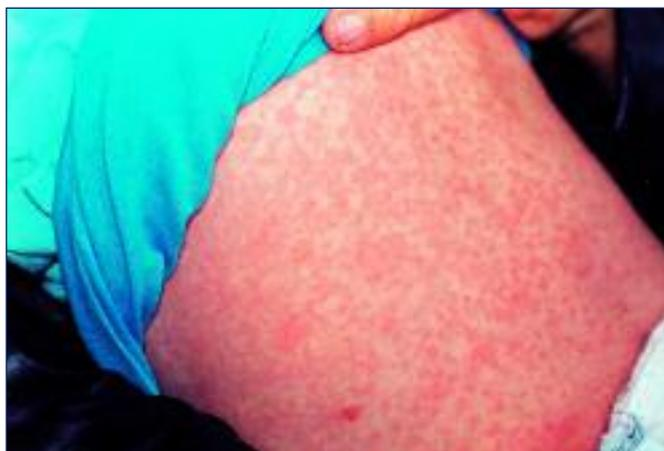

Pergunta 1

Em que diagnóstico pensaria com base nos dados da história e observação descritos?

- a) Toxidermia Medicamentosa
- b) Toxidermia Medicamentosa + Neurofibromatose tipo I
- c) Dermatite Atópica
- d) Dermatite Atópica + Naevus Congénito

Pergunta 2

Qual a etiologia desta entidade nosológica?

Pergunta 3

Que dados clínicos considerou relevantes para o diagnóstico?

Pergunta 3

Que aconselhamento faria a esta família?



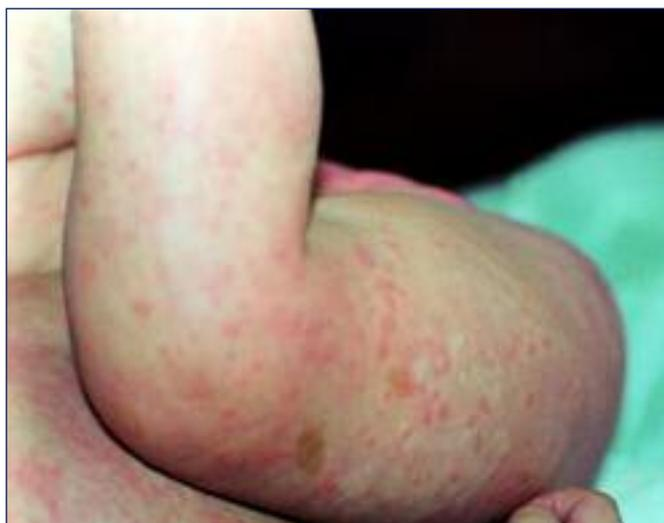

Respostas na página 271

Helena Boavida e Maria Mora
Centro de Saúde de Olhão